ユズのかいよう性虎斑症

(村本和之氏原図、本文1ページ参照)



かいよう性虎斑症凸型症状



かいよう性虎斑症凸型症状



アルベド層の褐変組織（8月） ▲ は褐変組織を示す



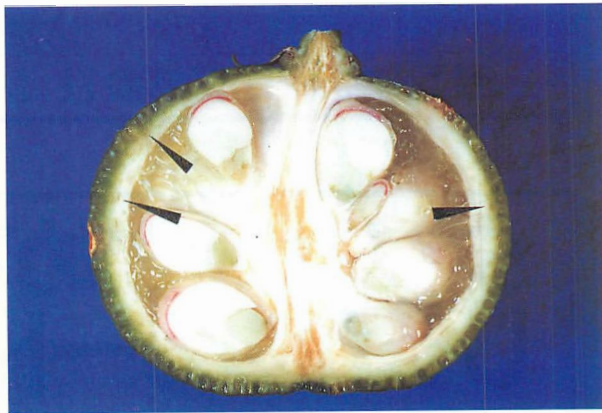

アルベド層の褐変組織（10月）



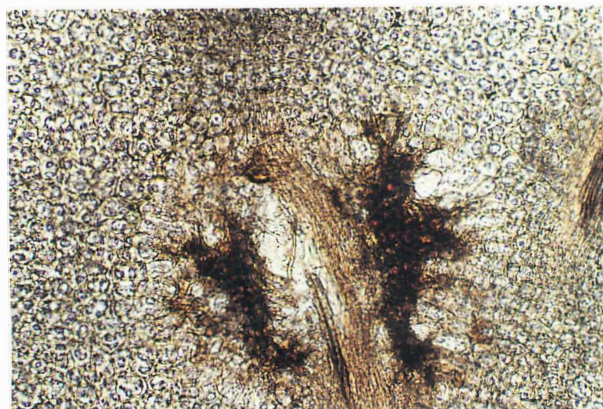

アルベド層のえ死組織



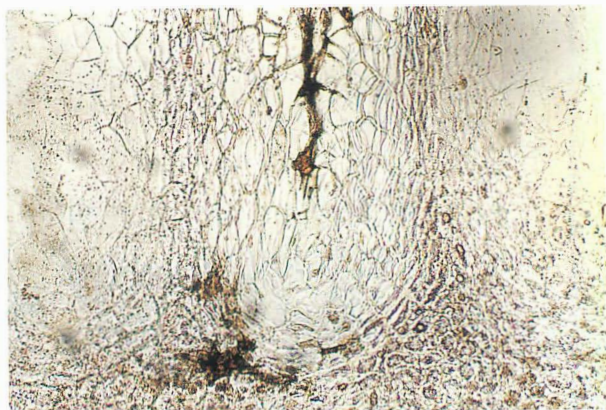

油胞周辺のえ死組織